

EJEMPLO 5



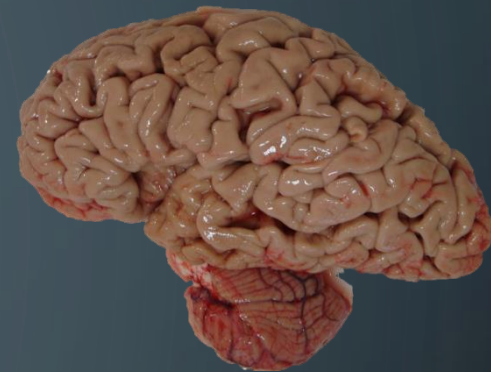

ENFERMEDAD POR CUERPOS DE LEWY LÍMBICA

DR. IVÁN FERNÁNDEZ VEGA MD,PHD

*DEPARTAMENTO DE CIRUGÍA Y ESPECIALIDADES MÉDICO QUIRÚRGICAS
FACULTAD DE MEDICINA
UNIVERSIDAD DE OVIEDO*

ESTUDIO MACROSCÓPICO

MACROSCOPÍA PRE-FIJACIÓN



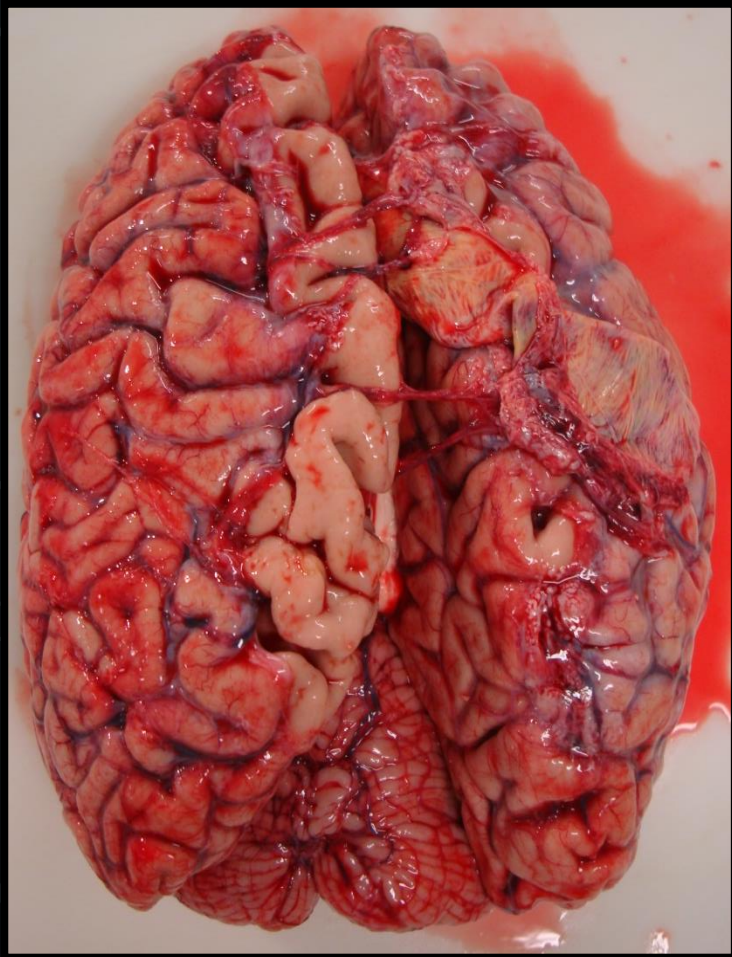

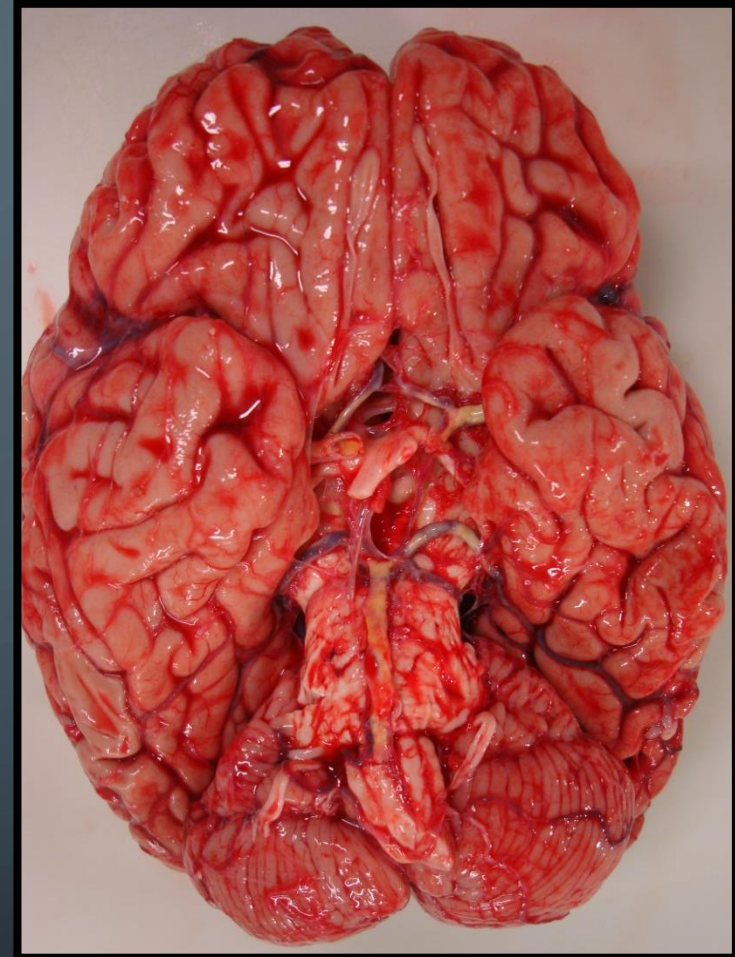

PESO:1150g.

MACROSCOPÍA PRE-FIJACIÓN



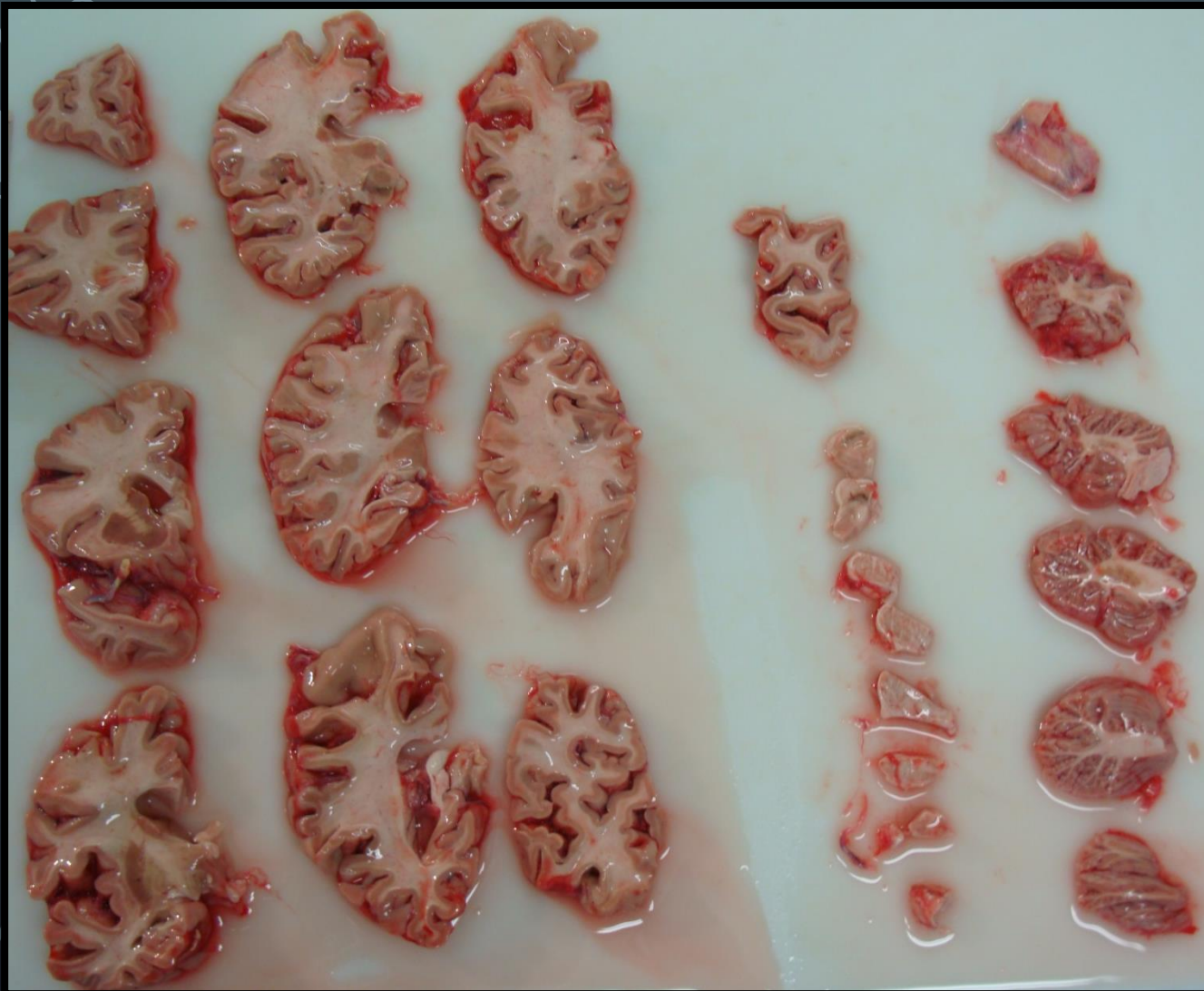

MACROSCOPIA POST-FIJACIÓN

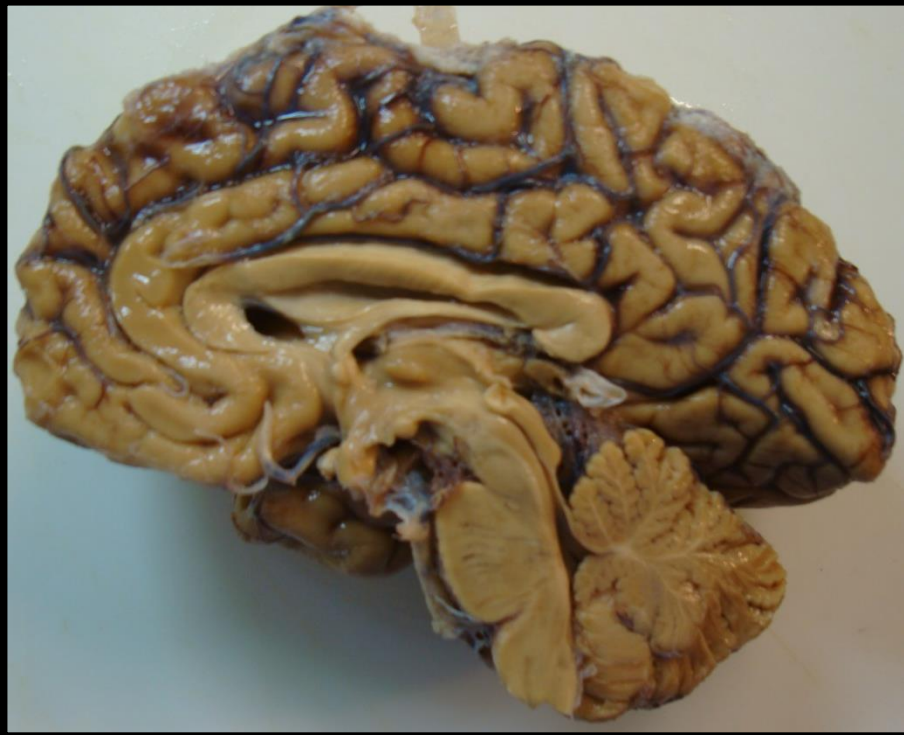

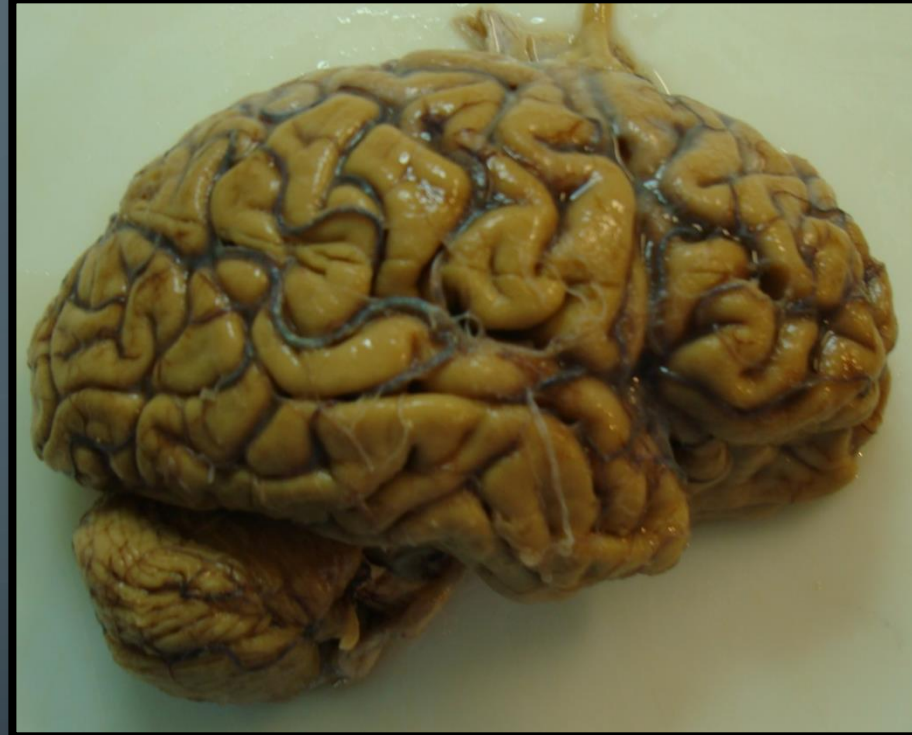

PESO HEMIENCÉFALO: 520g.

MACROSCOPIA POST-FIJACIÓN



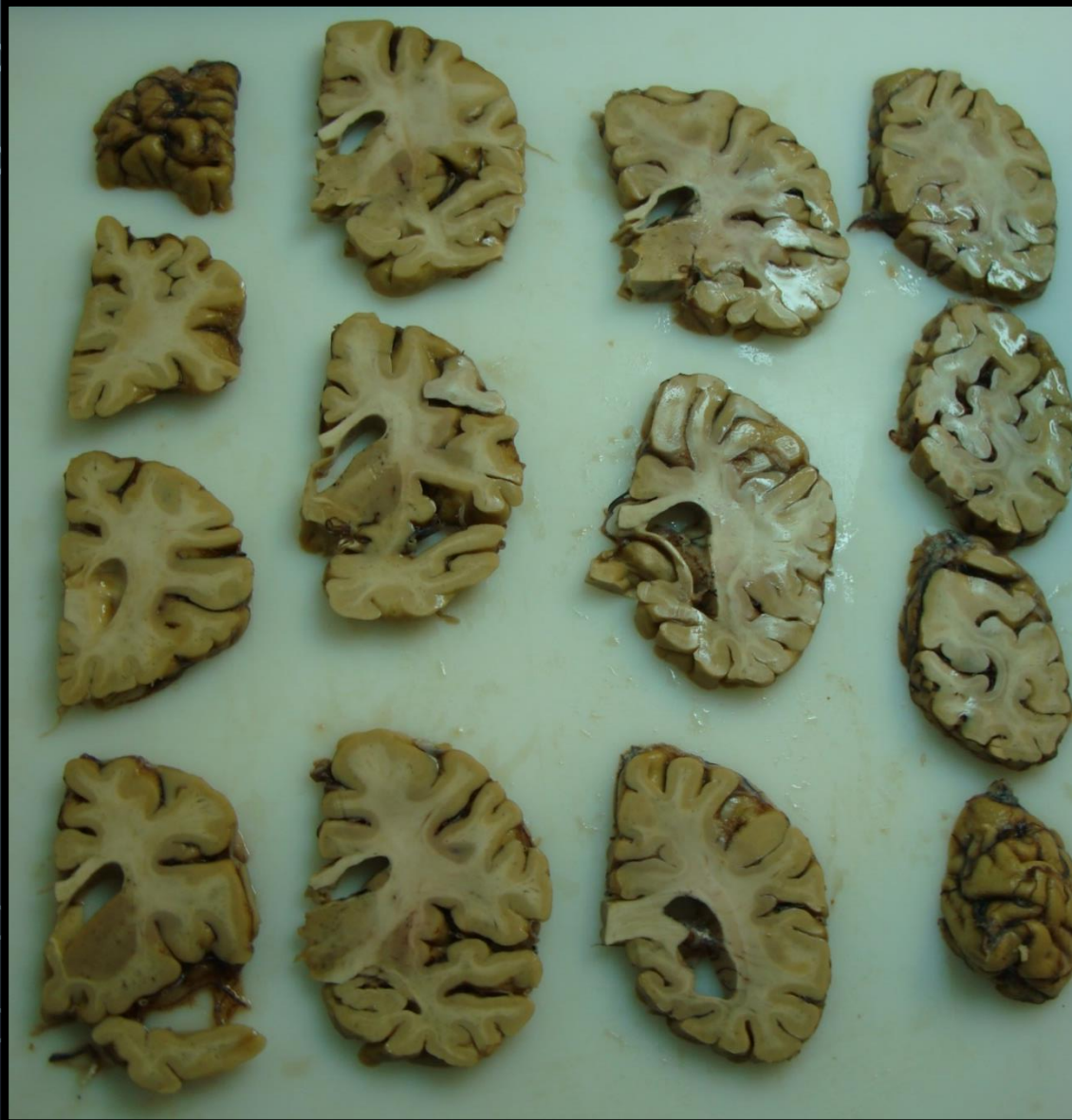

MACROSCOPIA POST-FIJACIÓN



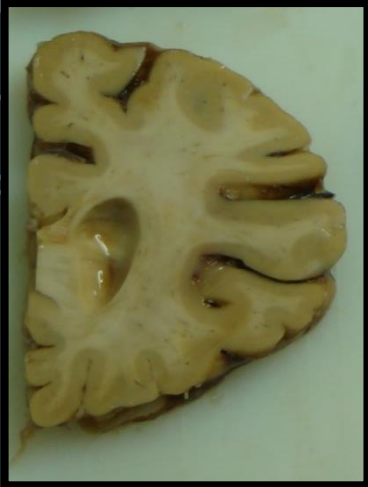

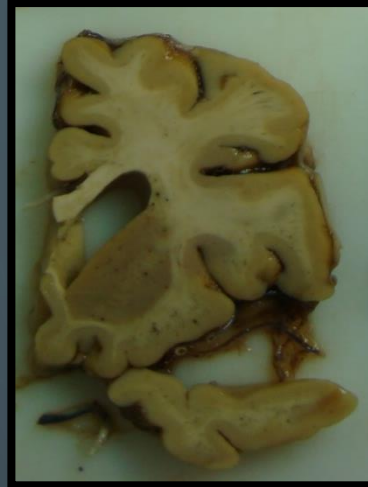

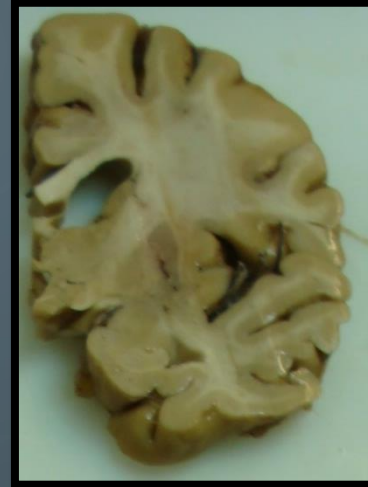

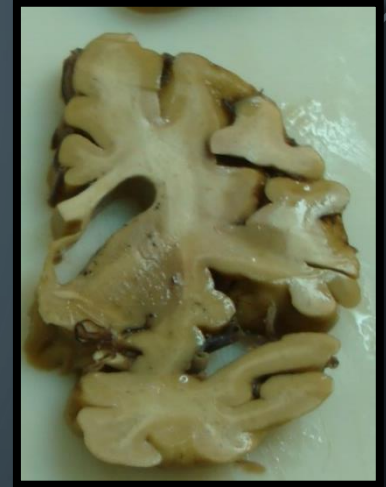

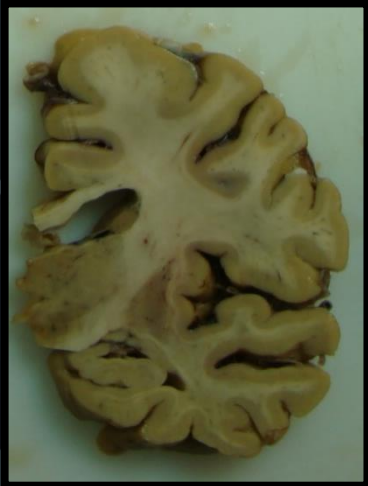

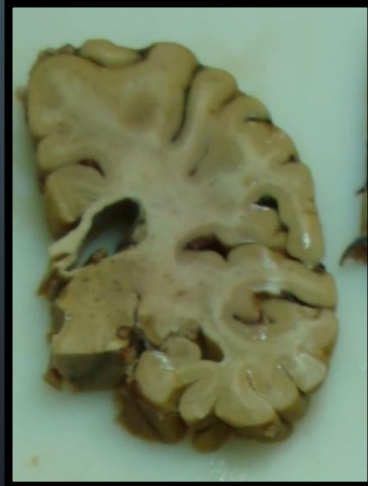

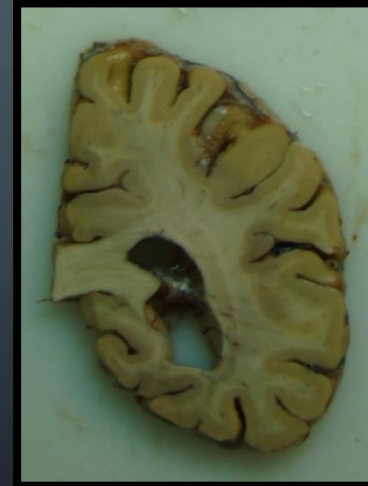

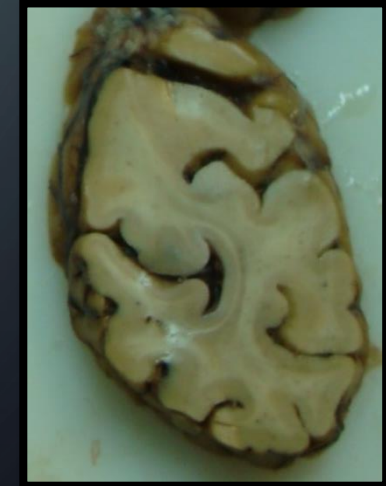

MACROSCOPÍA POST-FIJACIÓN



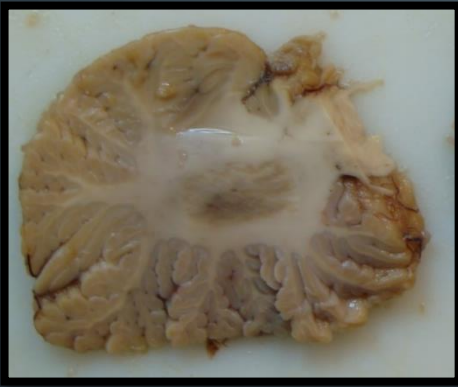

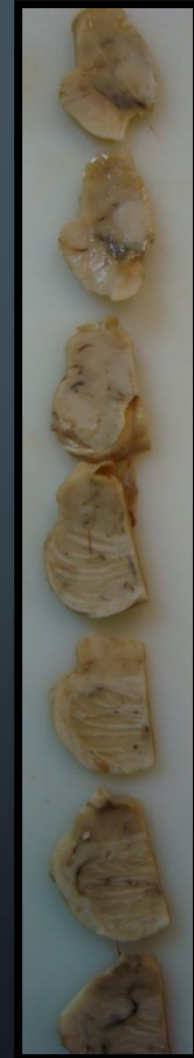

1

ATROFIA LIGERA DEL SISTEMA LÍMBICO

2

***DESPIGMENTACIÓN MODERADA DE SUSTANCIA NEGRA
Y LOCUS CERULEUS***

ESTUDIO MICROSCÓPICO





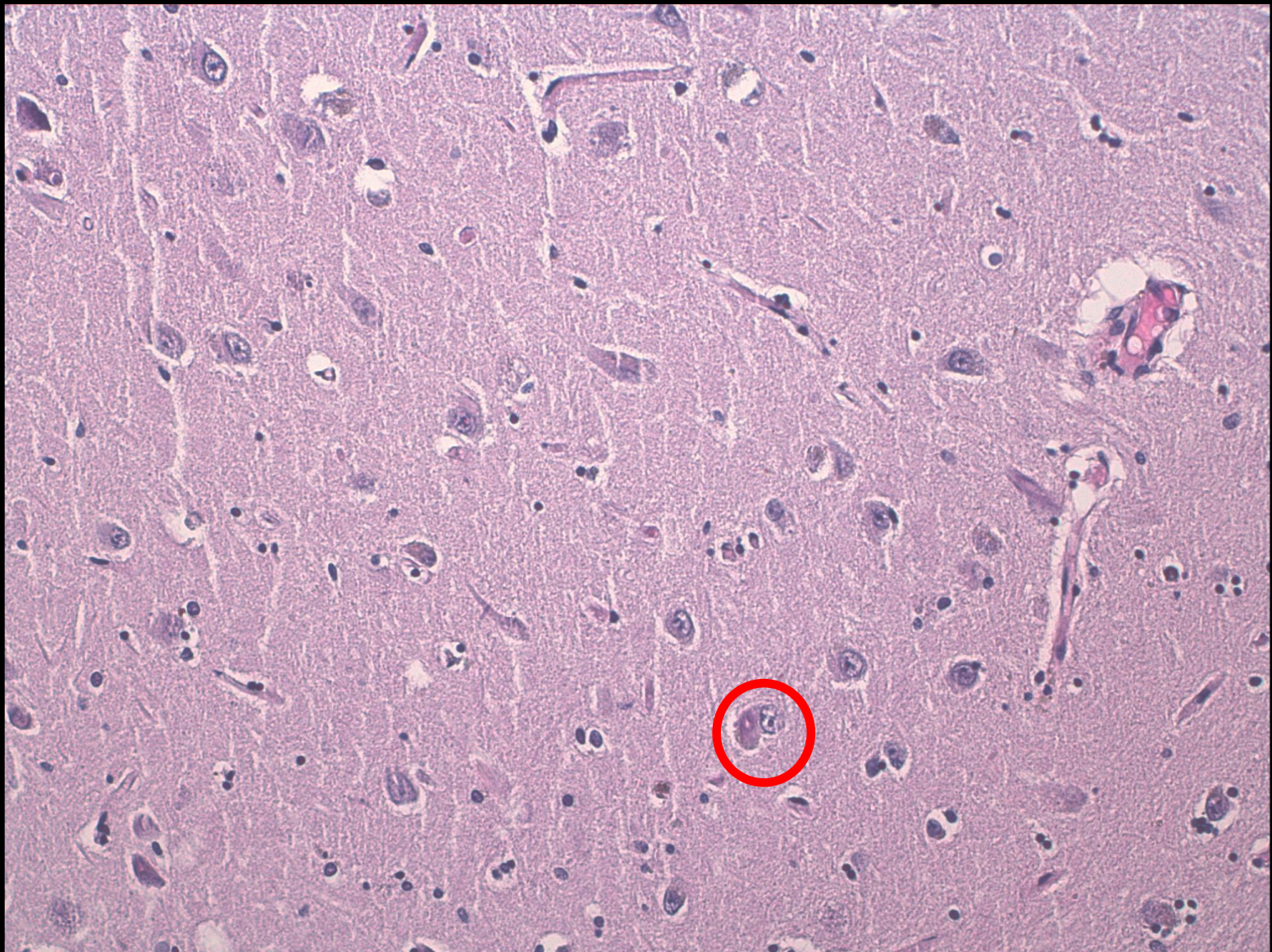

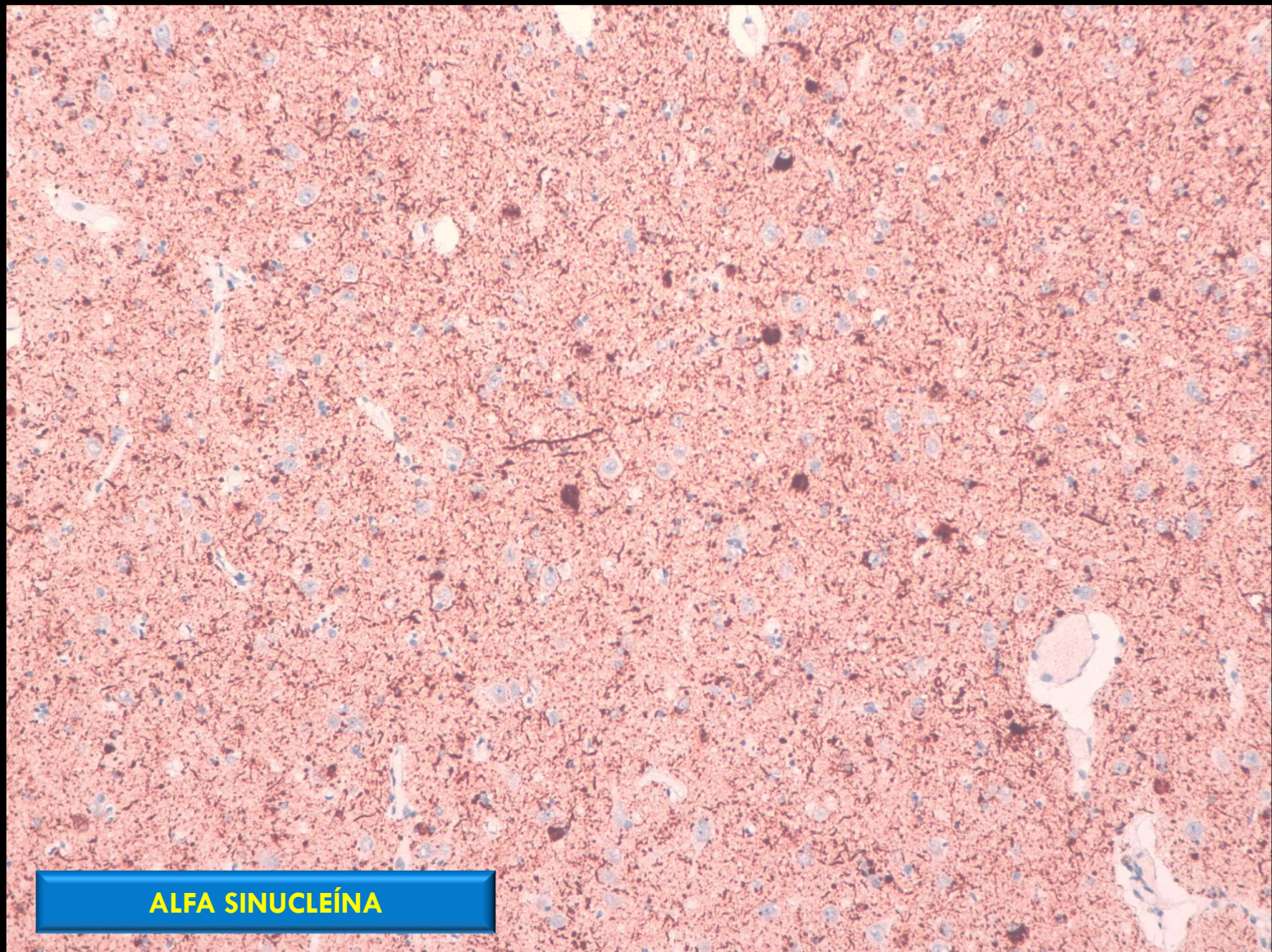

ALFA SINUCLEÍNA

MICROSCOPÍA: SUSTANCIA NEGRA

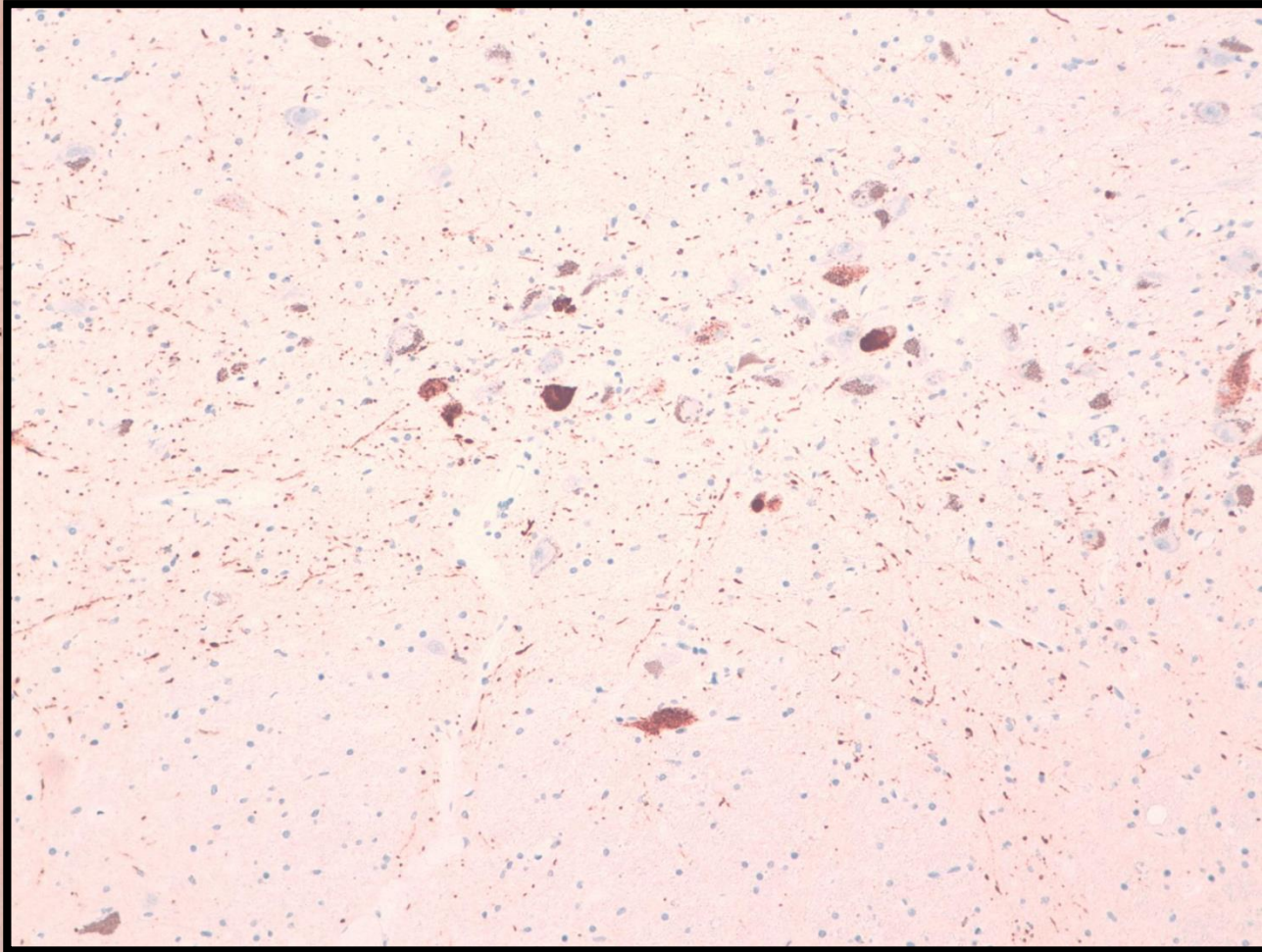

ALFA SINUCLEÍNA

MICROSCOPÍA: SUSTANCIA NEGRA



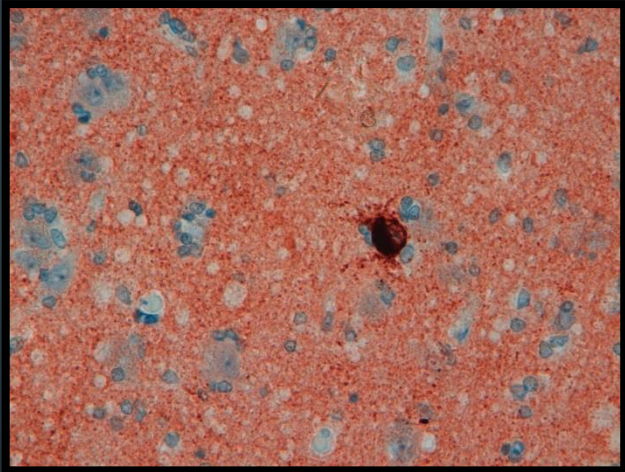

ALFA SINUCLEÍNA EN BULBO



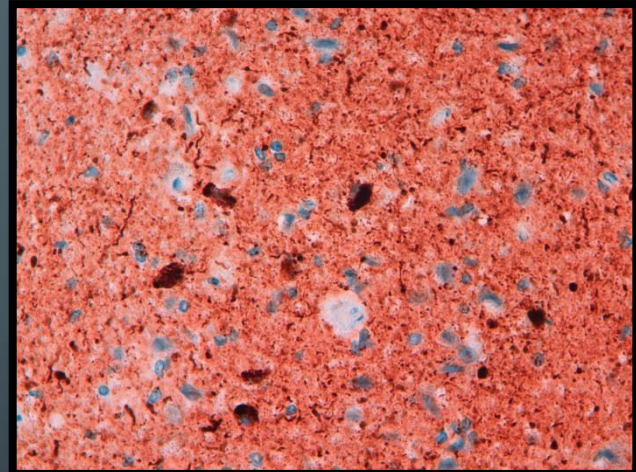

**ALFA SINUCLEÍNA EN
HIPOCAMPO**

HALLAZGOS MICROSCÓPICOS

1

PRESENCIA DE CUERPOS DE LEWY EN BULBO, SUSTANCIA NEGRA, AMIGDALA E HIPOCAMPO.

ÁREA	BULBO		PUENTE		MESENCÉFALO	G. DE LA BASE		HIPOCAMPO		CIRC. CINGULO	C.ORTEZA TEMPORAL	CORTEZA FRONTAL	CORTEZA PARIETAL
ESTADIO DE BRAAK	1	1	2	2	3	3	4	3	4	5	5	6	6
ESTADIO DE MACKETH	TRONCOENCÉFALO					LÍMBICO					NEOCORTICAL		

ENF. DE PARKINSON

ENF. POR C.L. PREDOMINIO LIMBICO

DEMENCIA POR CUERPOS DE LEWY

ENFERMEDAD POR CUERPOS DE LEWY

***1) ENFERMEDAD CON CUERPOS DE LEWY
DE PREDOMINIO LÍMBICO O TRANSICIONAL***

