

SEMINARIO



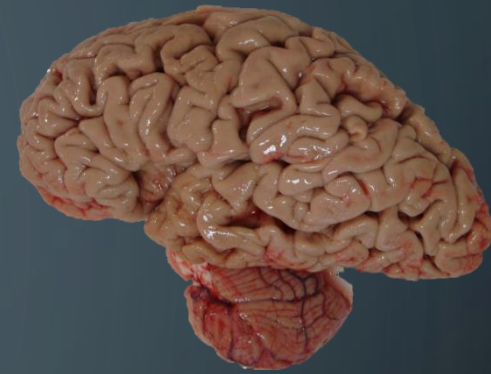

6

PATOLOGÍA DEL MÚSCULO Y NERVIOS

DRA. AURORA ASTUDILLO GONZÁLEZ MD,PHD

DEPARTAMENTO DE CIRUGÍA Y ESPECIALIDADES MÉDICO QUIRÚRGICAS

FACULTAD DE MEDICINA

UNIVERSIDAD DE OVIEDO



EJERCICIOS



CASO

EJERCICIOS

Una de las siguientes enfermedades no es una enfermedad de origen en el músculo

- a) Distrofia muscular**
- b) Triquinosis**
- c) Polimiositis**
- d) Dermatomiositis**

En la distrofia muscular es típico

- a) Variabilidad en el tamaño de las fibras**
- b) Incremento de tejido fibrótico peri y endomisial**
- c) Infiltración grasa**
- d) Todas son correctas**



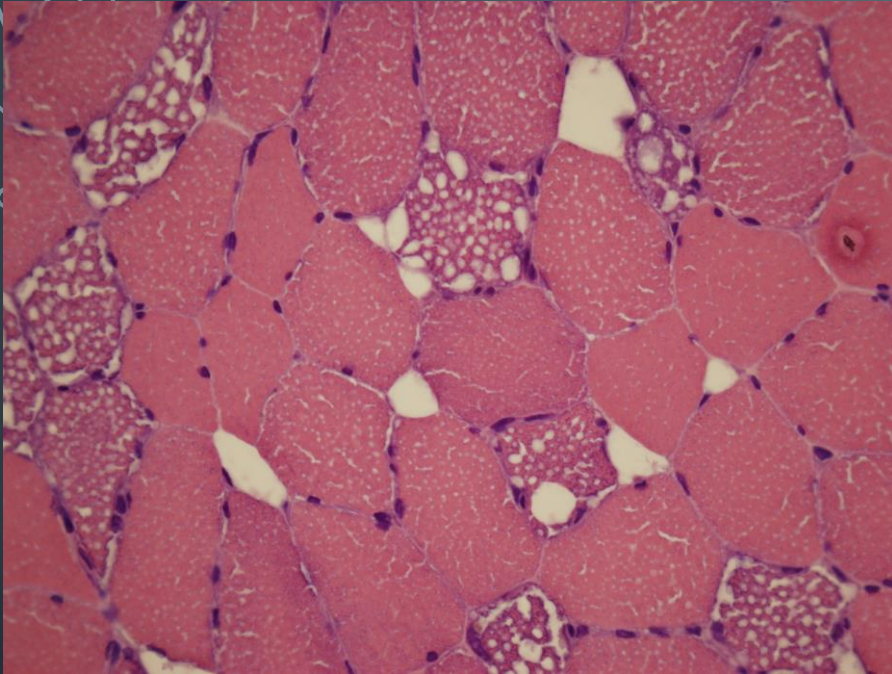

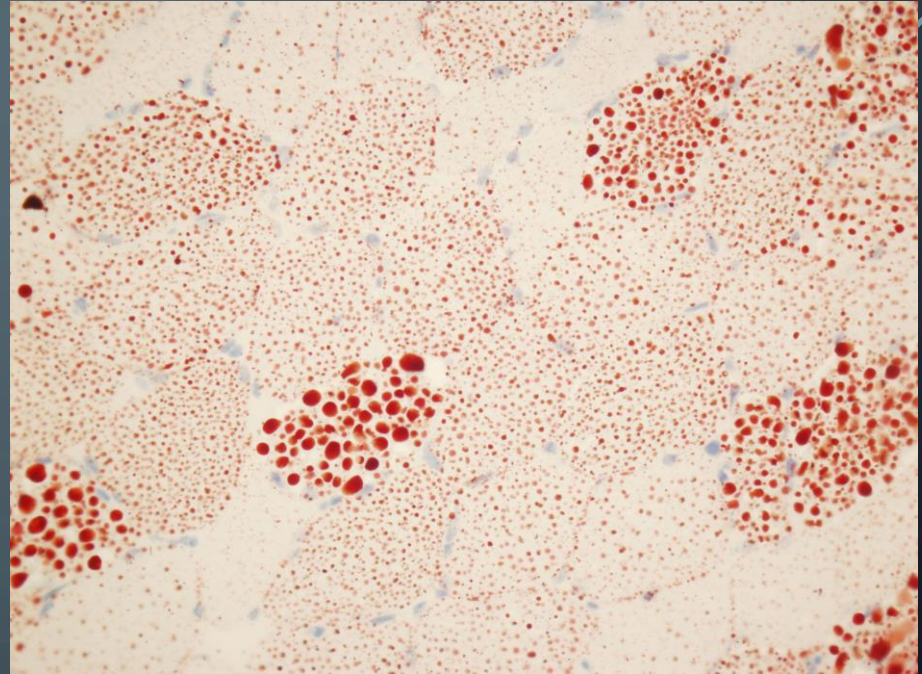

Oil-red (detecta lípidos)

Describe las imágenes histológicas y sugiere que grupo de enfermedades podría tener este paciente

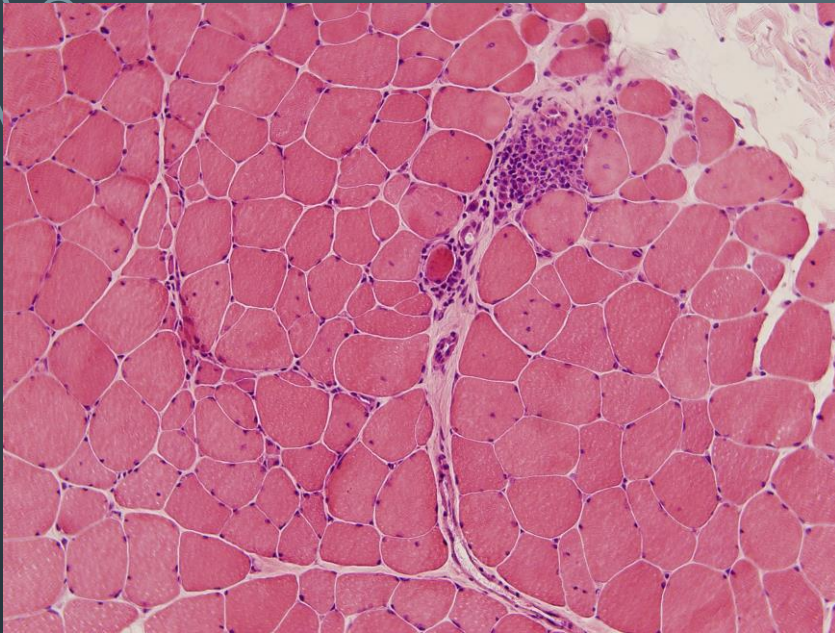

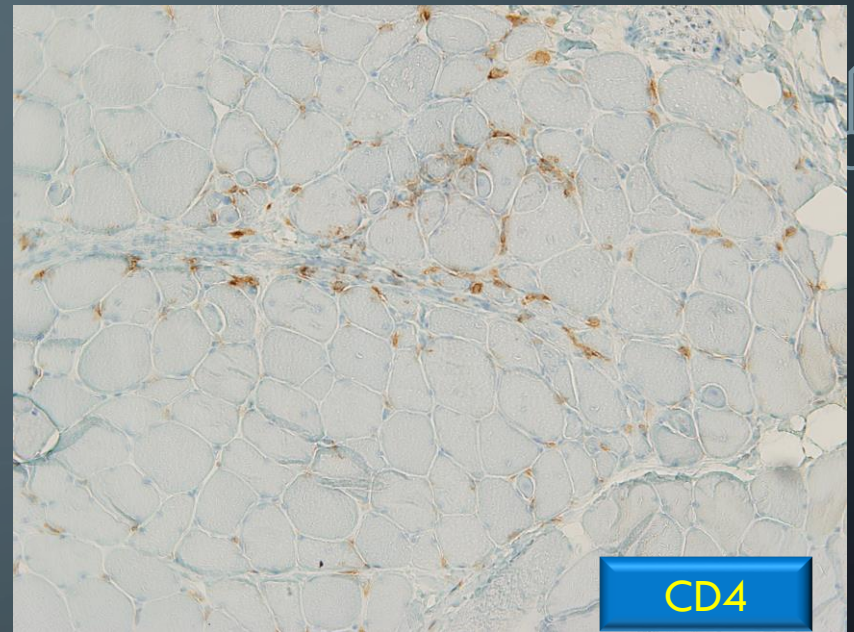

CD4

Describe las imágenes macroscópicas y sugiere que grupo de enfermedades podría tener este paciente..



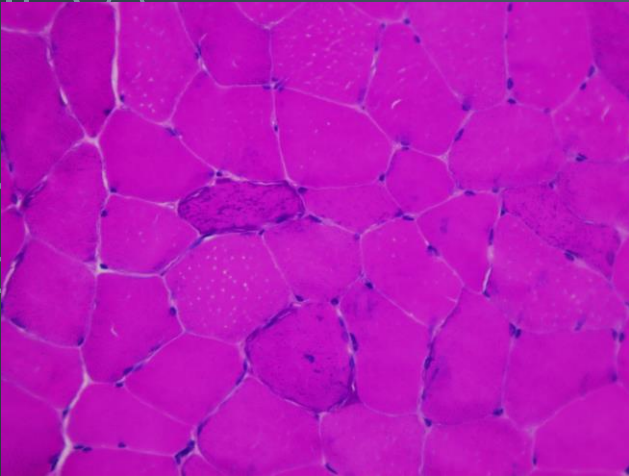

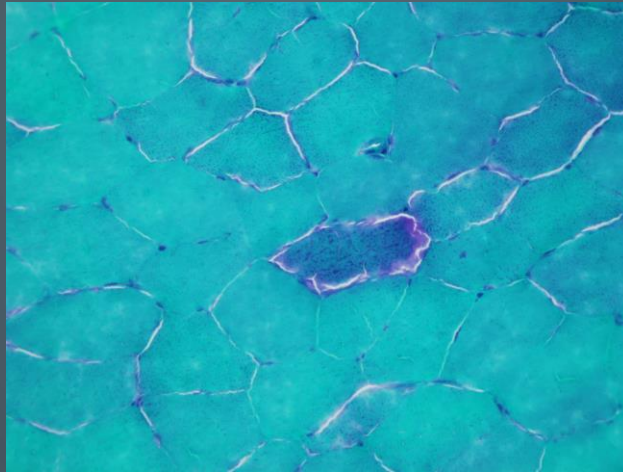

TRICRÓMICO

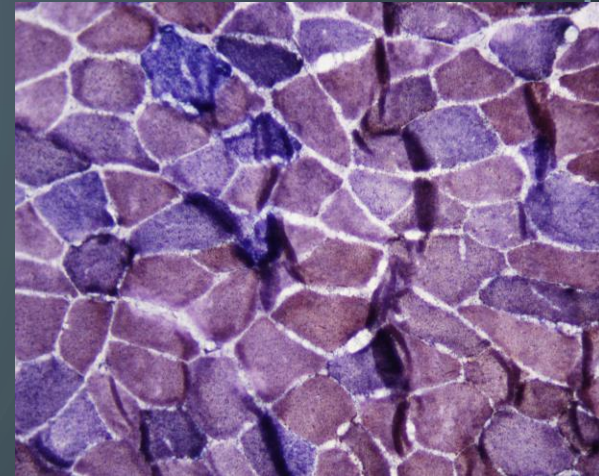

COX-SDH

Describe las imágenes macroscópicas y sugiere que grupo de enfermedades podría tener este paciente.

CASO

Paciente mujer de 45 años con alteración de la sensibilidad. Se realiza biopsia de nervio sural.



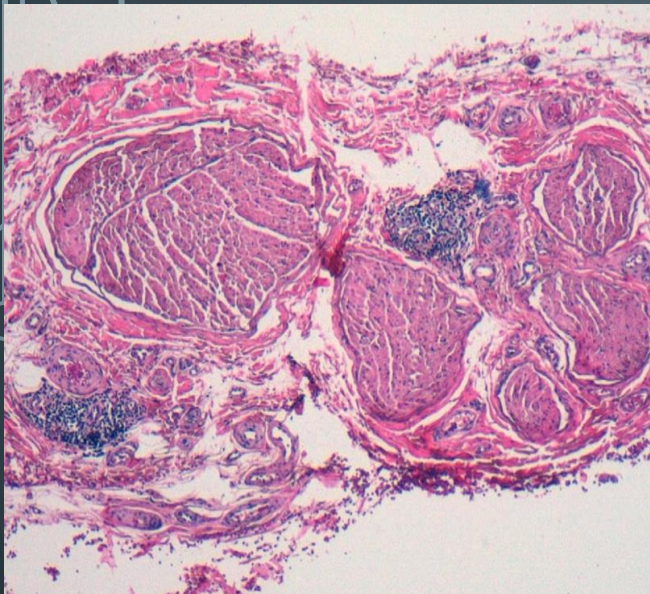

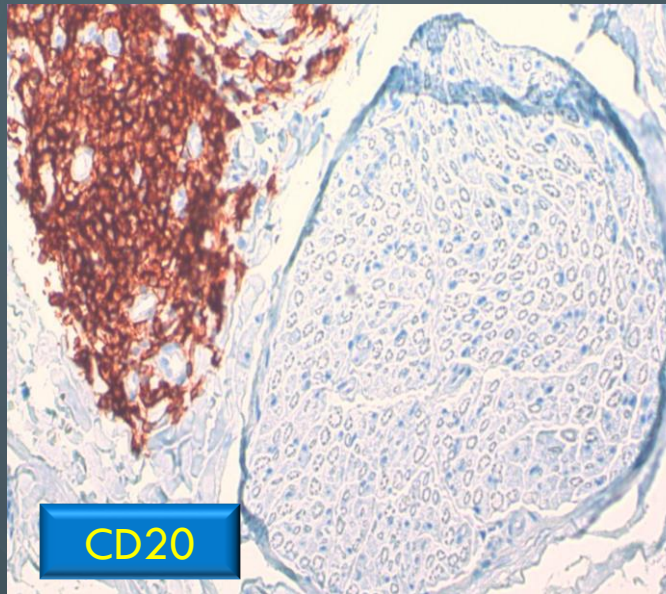

CD20



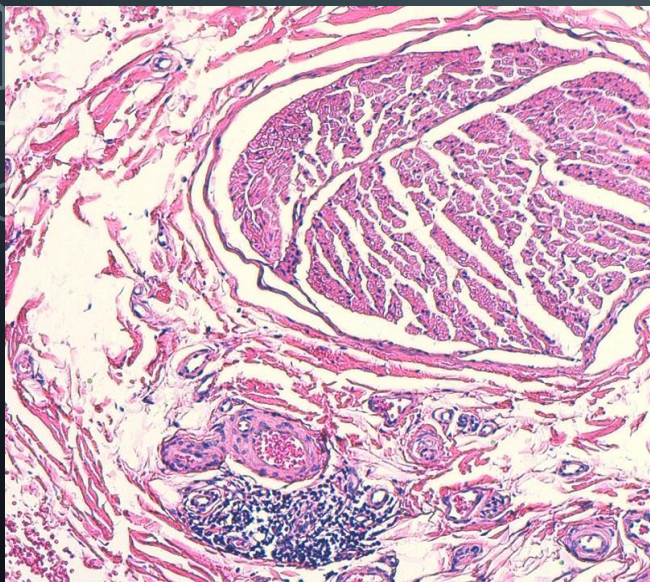

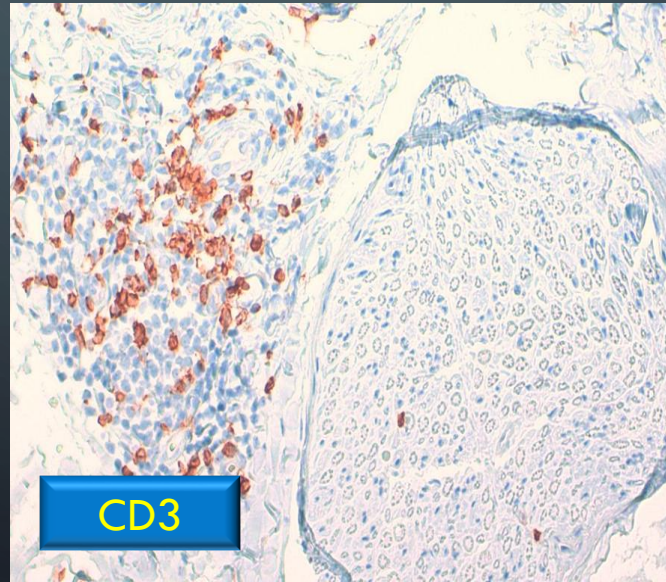

CD3

Describe las imágenes macroscópicas y sugiere que grupo de enfermedades podría tener este paciente.

Describe brevemente la enfermedad.

Busca artículos bibliográficos de casos similares.

